# TP 9: Histología – Sist. Fundamental

1. Tejidos parenquimáticos y colénquima  
Pecíolo de *Apium graveolens* “apio”



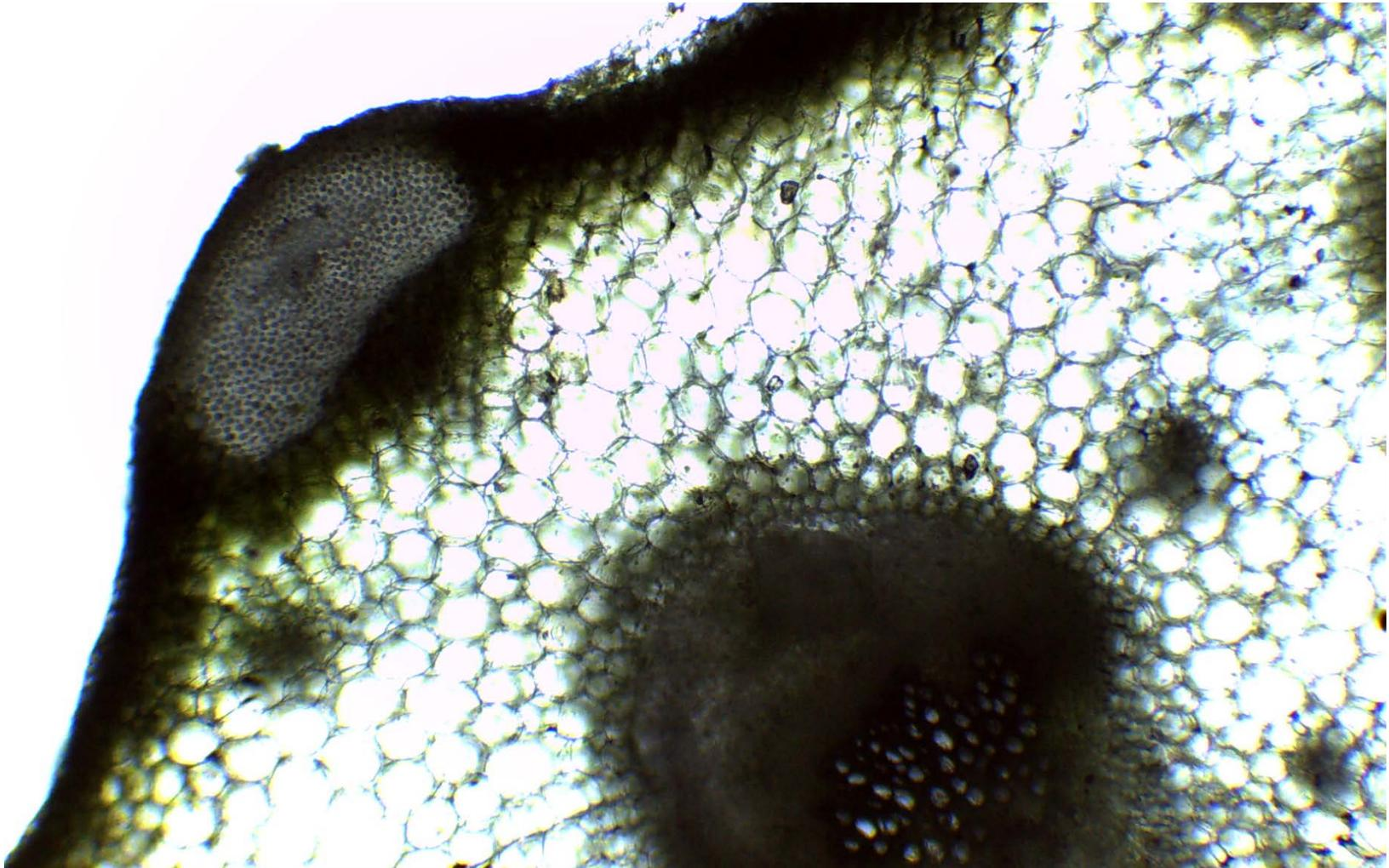

40x

# TP 9: Histología – Sist. Fundamental

1. Tejidos parenquimáticos y colénquima  
Pecíolo de *Apium graveolens* “apio”



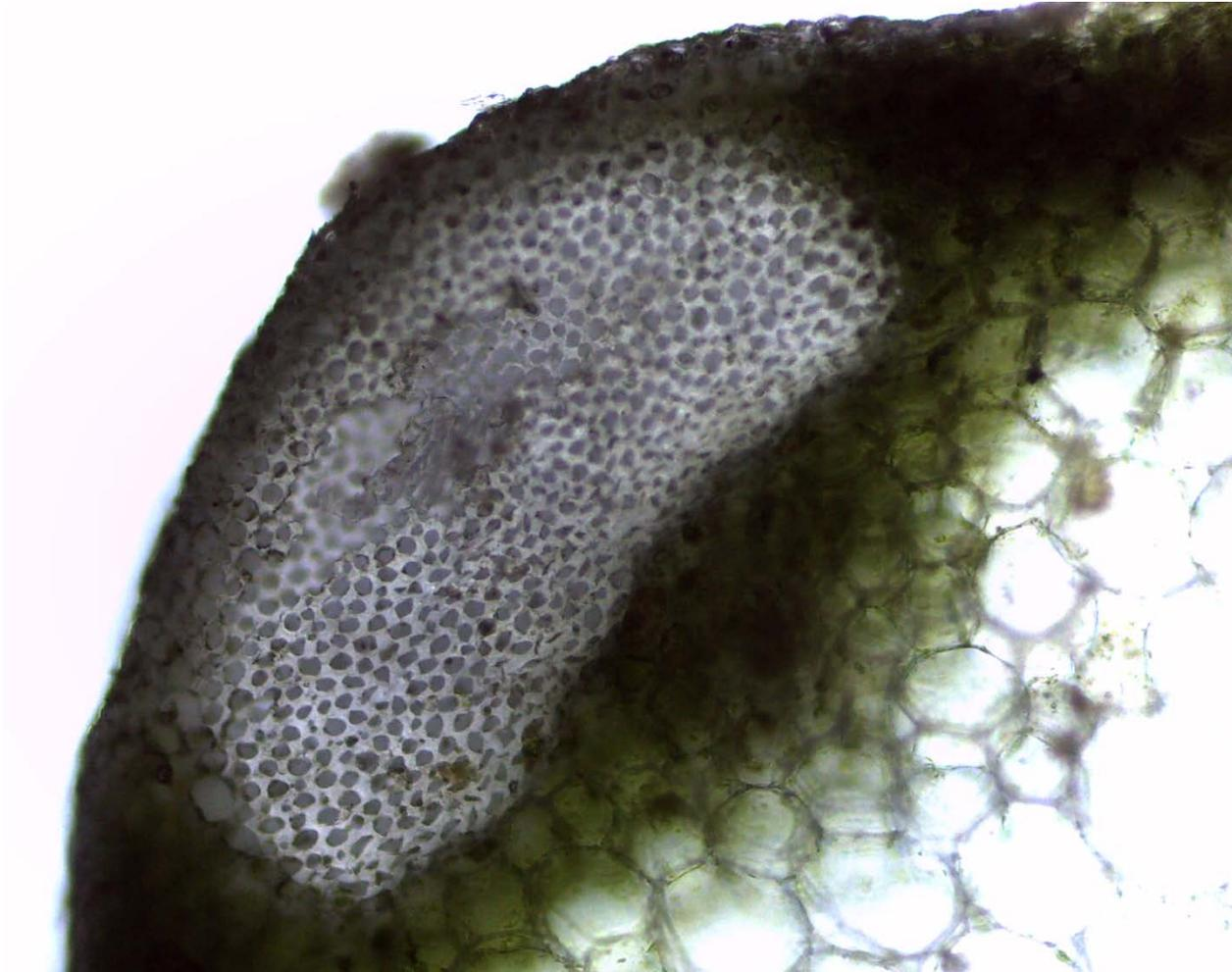

100x

# TP 9: Histología – Sist. Fundamental

1. Tejidos parenquimáticos y colénquima  
Pecíolo de *Apium graveolens* “apio”



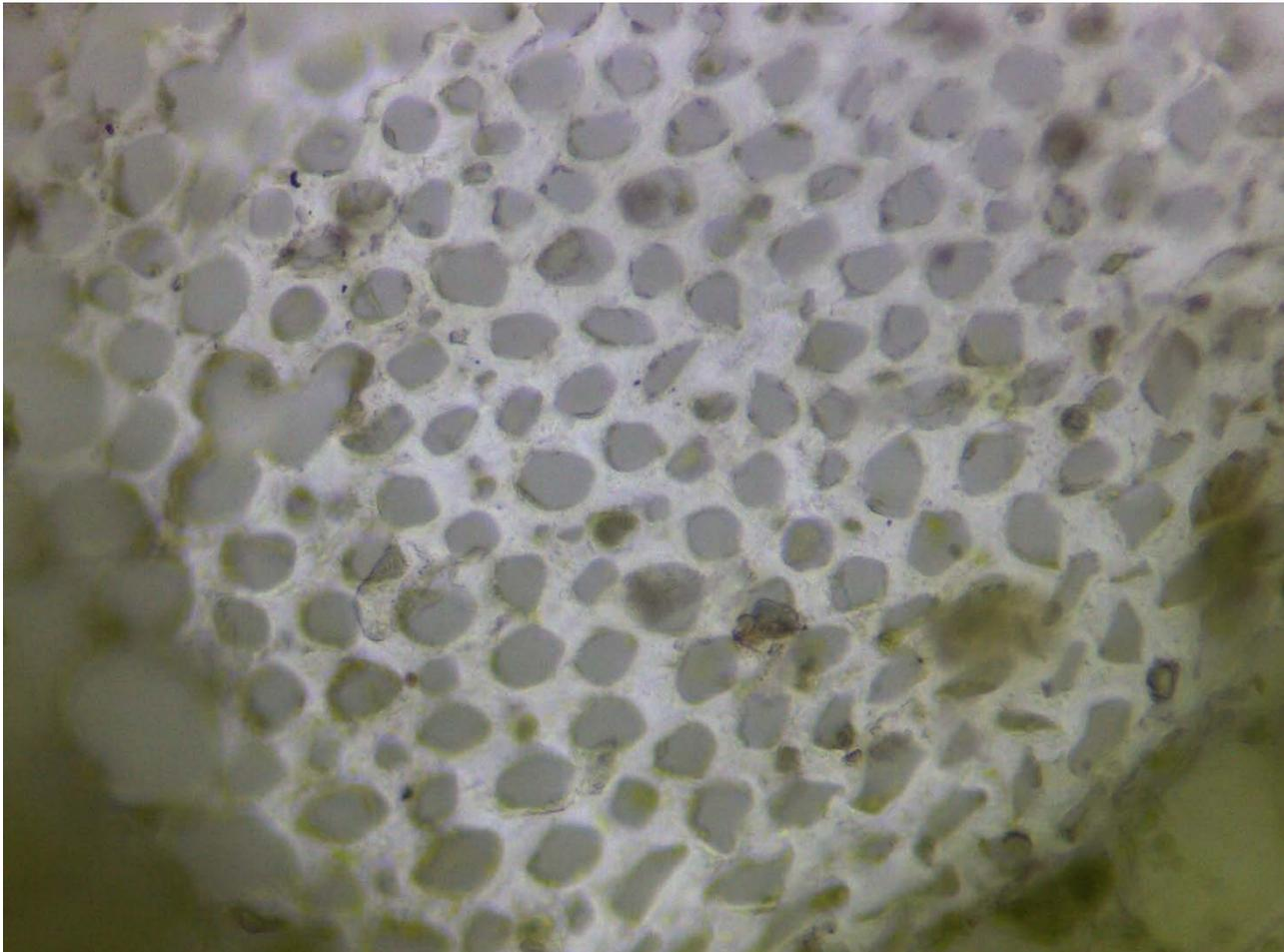

400x

# TP 9: Histología – Sist. Fundamental

2. Parénquima clorofiliano, esponjoso y esclerénquima  
Hoja de *Phormium tenax* “formio”



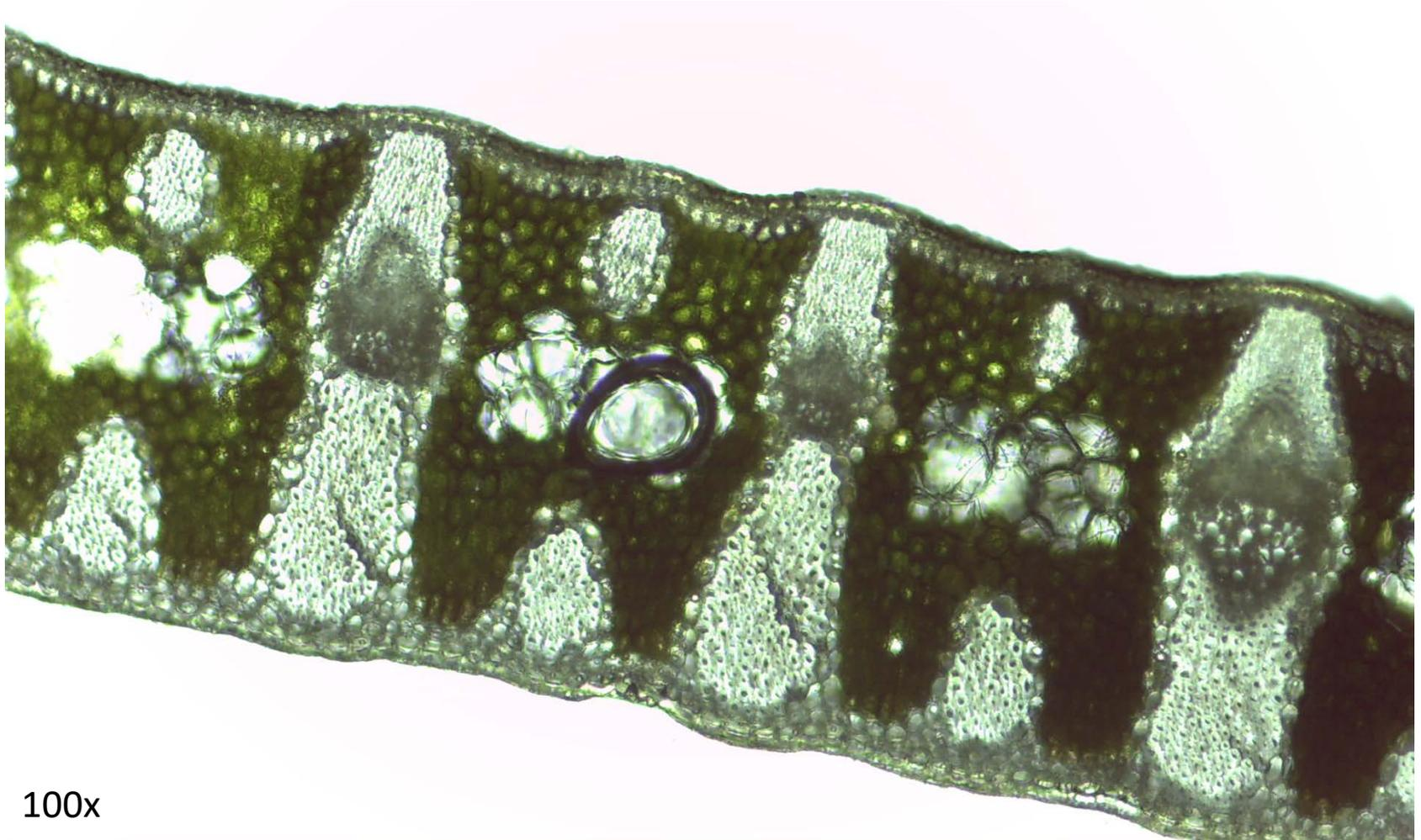

100x

# TP 9: Histología – Sist. Fundamental

2. Parénquima clorofiliano, esponjoso y esclerénquima  
Hoja de *Phormium tenax* “formio”



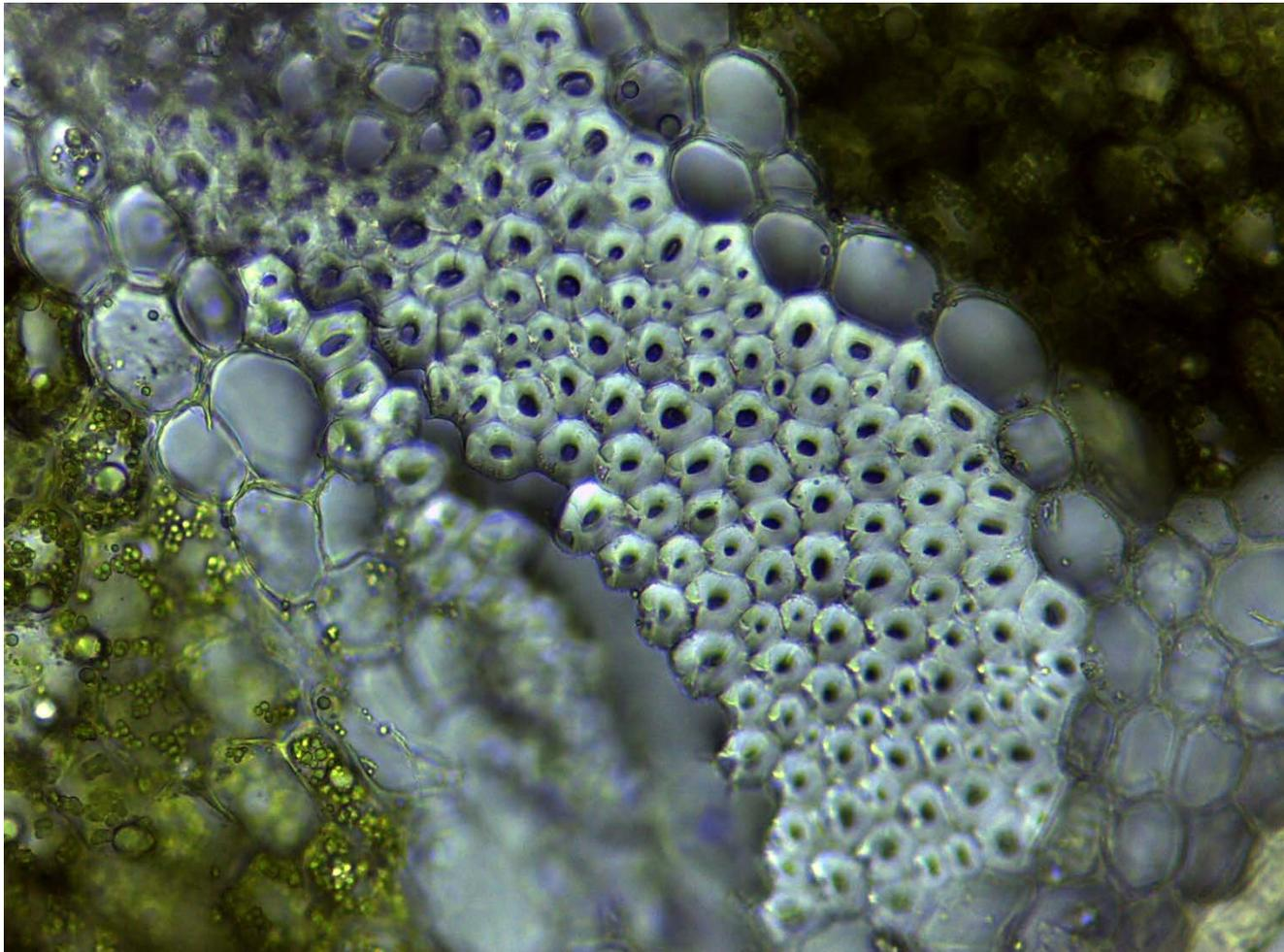

400x

# TP 9: Histología – Sist. Fundamental

## 2. Parénquima clorofiliano, esponjoso y esclerénquima Hoja de *Phormium tenax* “formio”

Fotografía: Carla Toro

100x

# TP 9: Histología – Sist. Fundamental

## 2. Parénquima clorofiliano, esponjoso y esclerénquima Hoja de *Phormium tenax* “formio”

Fotografía: Carla Toro

# TP 9: Histología – Sist. Fundamental

## 3. Esclereidas

Pomo de *Pyrus communis* “peral”

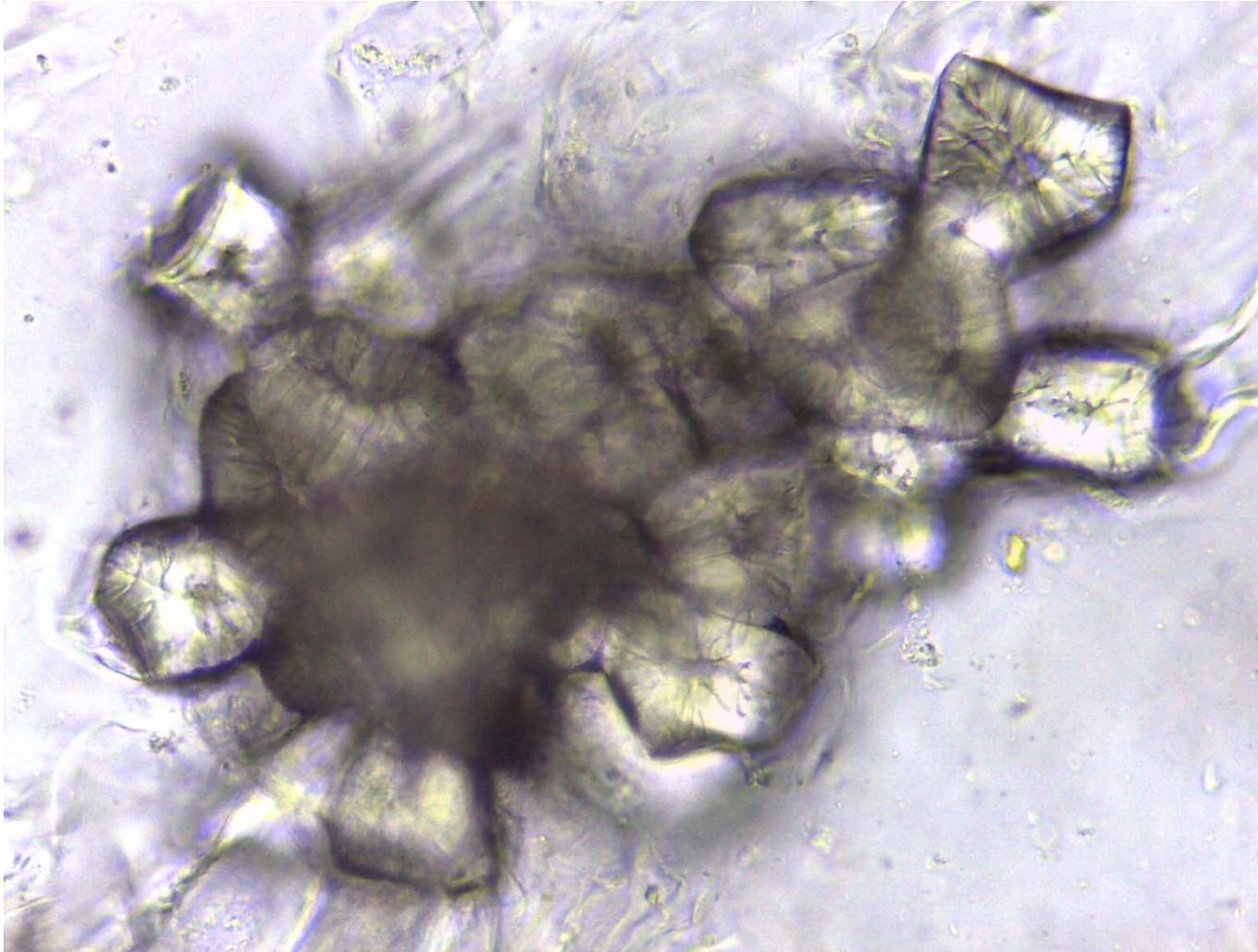

400x

# TP 9: Histología – Sist. Fundamental

## 3. Esclereidas

Pomo de *Pyrus communis* “peral”



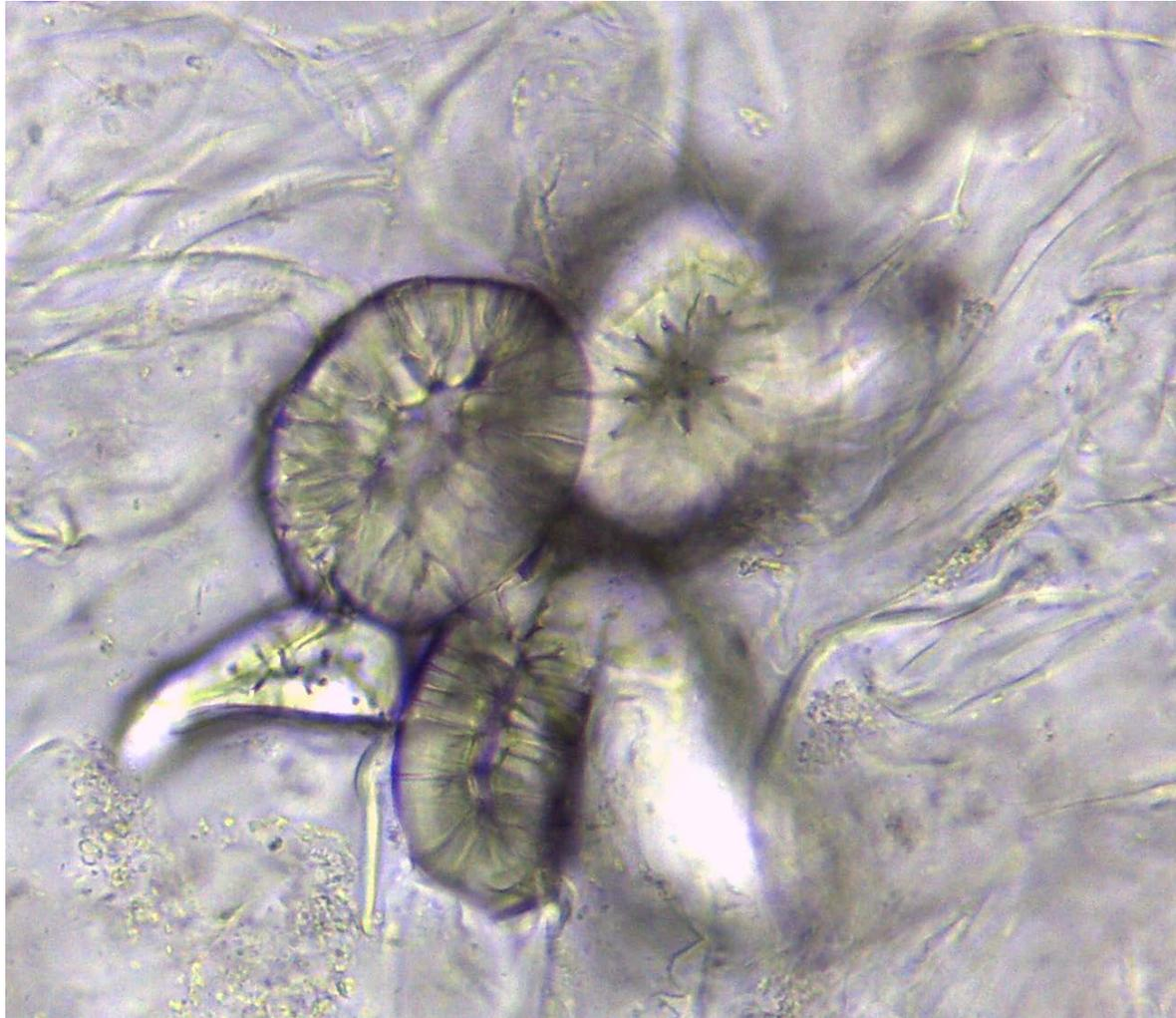

400x